



F1

BEST AVAILABLE COPY



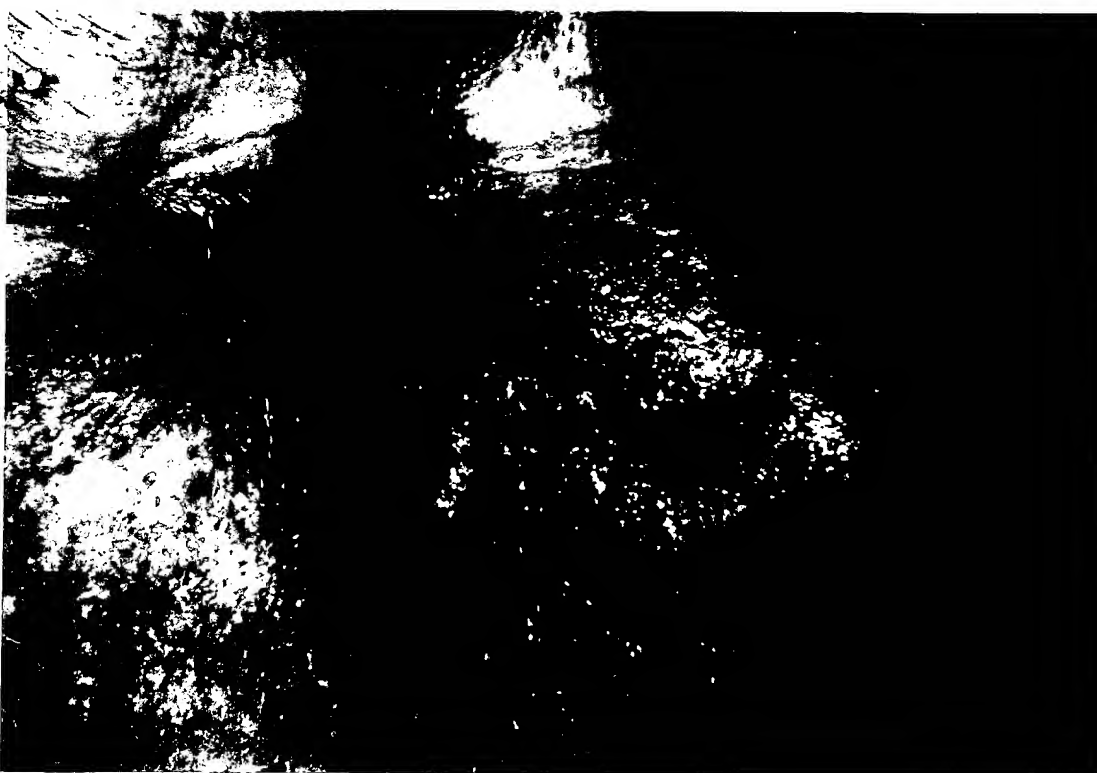

F2

NOS E LESION
BASAL CELL
APRR AGE 40



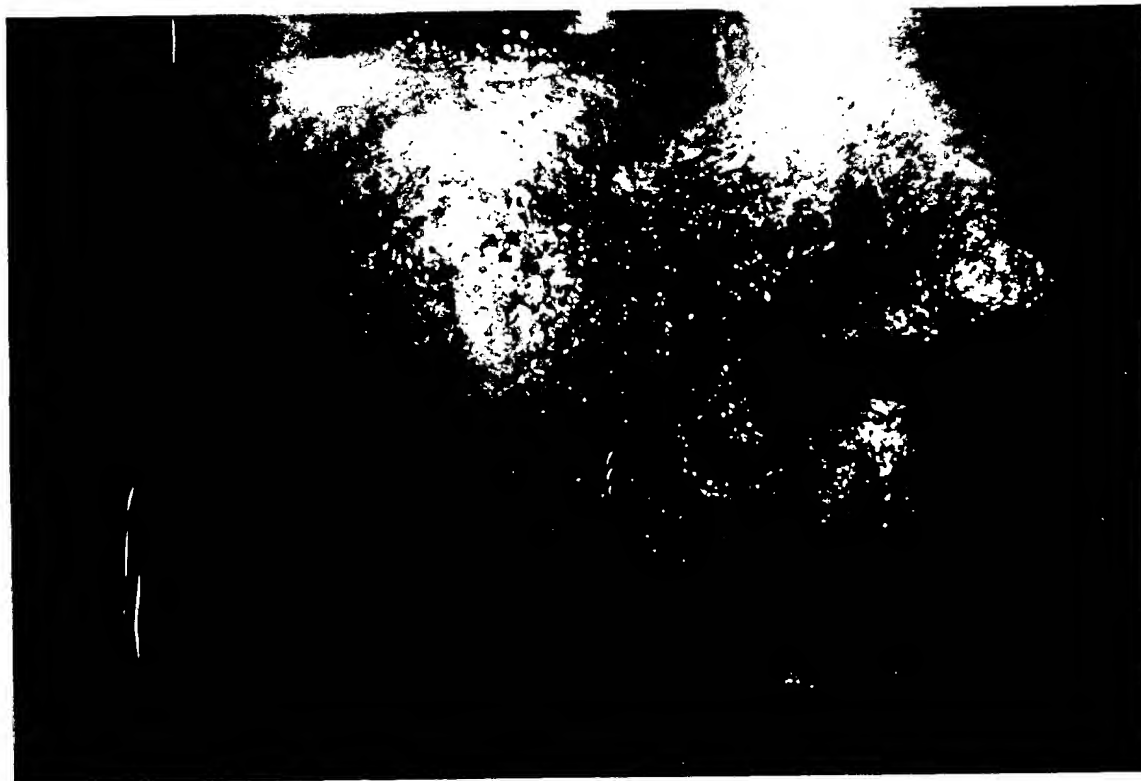

F3



F4

BEST AVAILABLE COPY